Anatomia del Cane da Pastore Tedesco



“...sono partito da un cane "vero", cioè da una fotografia, ne ho ricavato un disegno: l'ho quindi "alleggerito" del mantello mettendo così in evidenza il suo sistema muscolare superficiale. Infine, ho tolto anche i muscoli ed è venuto alla luce il solo scheletro del cane. Da qui si è cominciato...”
Walter Gorrieri



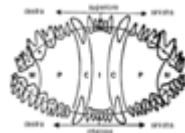

Muscolatura



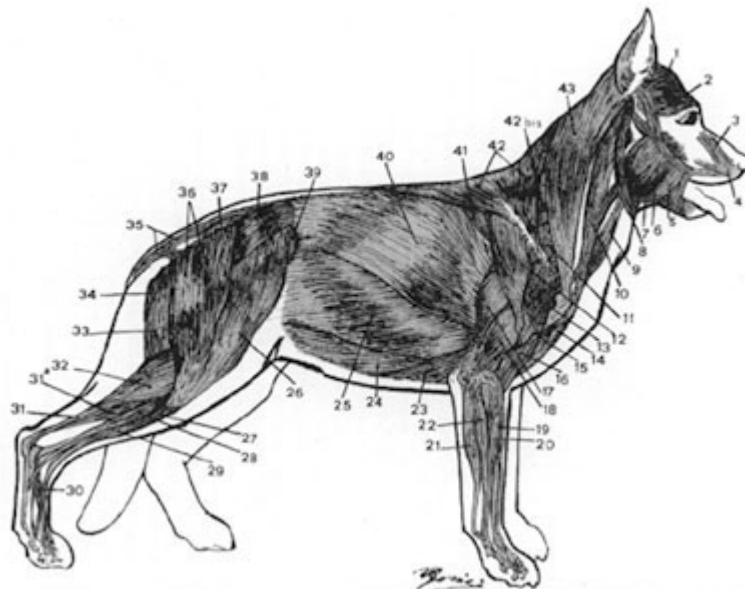

- | | |
|---|--|
| 1 Muscolo temporale | 24 Muscolo retto dell'addome |
| 2 Muscolo grande zigomatico | 25 Muscolo grande obliquo addom. |
| 3 Muscolo elevatore comune naso-labiale | 26 Muscolo tensore della fascia lata |
| 4 Muscolo canino | 27 Muscolo tibiale anteriore |
| 5 Muscolo buccinatore | 28 Muscolo flessore profondo delle falangi |
| 6 Muscolo massetere | 29 Muscolo lungo estensore comune dita |
| 7 Muscolo digastrico | 30 Muscolo estensore breve comune dita |
| 8 Muscolo parotido-auricolare | 31 Tendine d'Achille |
| 9 Muscolo sterno-joideo | 31.a Muscolo flessore superficiale dita |
| 10 Muscolo sterno-cefalico | 32 Muscolo tricipite surale (gastrocnemio) |
| 11 Muscolo omotracheliano | 33 Muscolo semitendinoso |

- | | |
|--|---|
| 12 Muscolo deltoide scapolare | 34 Muscolo semimembranoso |
| 13 Muscolo deltoide acromiano | 35 Muscolo coccigei |
| 14 Muscolo pettorale trasverso | 36 Muscolo lungo vasto o bicipite femorale (bigemio) |
| 15 Muscolo bicipite | 37 Muscolo paramerale |
| 16 Muscolo brachiale anteriore | 38 Muscolo gluteo superficiale |
| 17 Muscolo lungo anconeo | 39 Muscolo psoas (scoperto dall'aponevrosi dorso lombare) |
| 18 Muscolo anconeo laterale | 40 Muscolo gran dorsale |
| 19 Muscolo estensore ant. metacarpo | 41 Muscolo retrospinoso |
| 20 Muscolo estensore later. metacarpo | 42 Muscolo trapezio (dorsale e cervicale) |
| 21 Muscolo flessore obliquo metacarpo (o cubitale) | 42 bis Muscolo angolare della spalla |
| 22 Muscolo flessore later. metacarpo | 43 Muscolo brachio-cefalico (o mastoideo-omerale) |
| 23 Muscolo pettorale ascendente | |

Scheletro



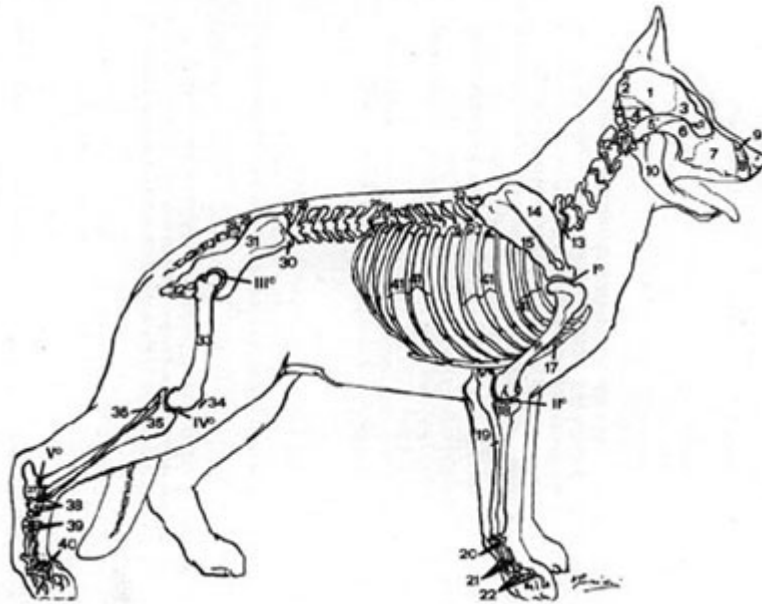

OSSA PRINCIPALI:

- | | |
|--|-----------------------------|
| 1 Osso parietale | 25 Prima vertebra lombare |
| 2 Protuberanza occipitale | 26 Settima vertebra lombare |
| 3 Osso frontale | 27 Prima vertebra sacrale |
| 4 Osso temporale | 28 Terza vertebra sacrale |
| 5 Processo zigomatico del temporale | 29 Prima vertebra coccigea |
| 6 Osso zigomatico | 30 Ala iliaca |
| 7 Osso mascellare superiore | 31 Osso iliaco (ileo) |
| 8 Osso intermascellare | 32 Tuberosità ischiatica |
| 9 Osso nasale | 33 Femore |
| 10 Osso mascellare inferiore o mandibola | 34 Rotula |
| 11 Atlante (I vertebra cervicale) | 35 Tibia |
| 12 Epistrofeo (II vertebra cervicale) | 36 Fibula o perone |
| 13 Settima vertebra cervicale | 37 Calcagno |
| 14 Scapola | 38 Tarso |
| 15 Spina acromiana della scapola | 39 Metatarso |
| 16 Omero | 40 Falangi |
| 17 Sterno | 41 Costole |
| 18 Radio | |
| 19 Ulna | |
| 20 Carpo | |
| 21 Metacarpo | |
| 22 Falangi | |
| 23 Apofisi spinosa della quinta vertebra dorsale | |
| 24 Tredicesima vertebra | |

ARTICOLAZIONI PRINCIPALI

- I) Articolazione scapolo-omerale
- II) Articolazione omero-radiale
- III) Articolazione coxo-femorale
- IV) Articolazione femoro-tibiale
- V) Articolazione tibio-tarsica

Dentatura



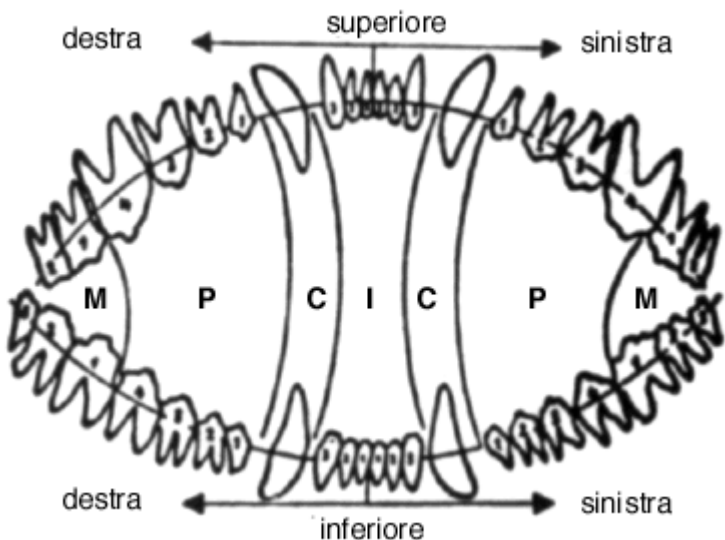

M Molari - **P** Premolari - **C** Canini - **I** Incisivi